ドクター水素ボトル NEWS

11月 November

コメット歯科クリニック Vol.3

ご愛用の患者様から、がん術後の経過に
喜びの声が届いているのでお伝えします

84歳女性／胃がん／胃の半分を切除／ステージ3B

抗がん剤、放射線治療せず、水素ボトル使用と規則正しい生活で1年2ヶ月経過後

小腸・胃・食道に異常は見られず、転移・再発を示さない結果が出ました

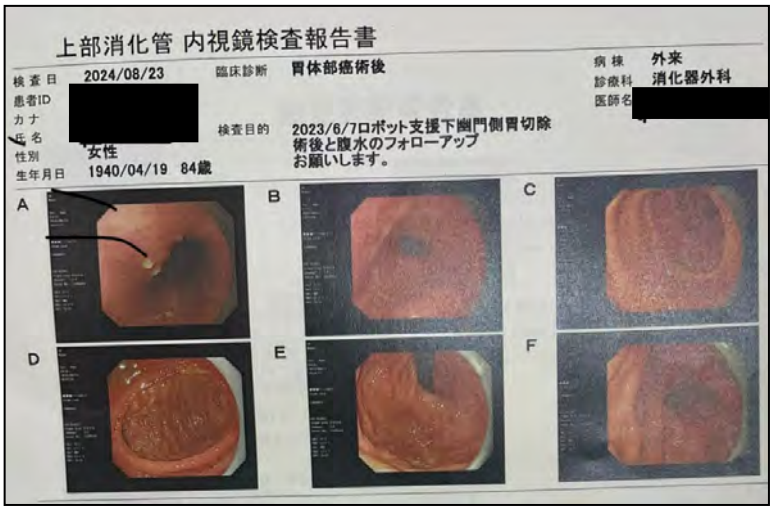
上部消化管 内視鏡検査報告書

検査日 2024/08/23　臨床診断 胃体部癌術後　病棟 外来　診療科 消化器外科

患者ID [redacted]　カナ　氏名 [redacted]　性別 女性　生年月日 1940/04/19 84歳

検査目的 2023/6/7ロボット支援下幽門側胃切除術後と腹水のフォローアップお願いします。

A B C D E F

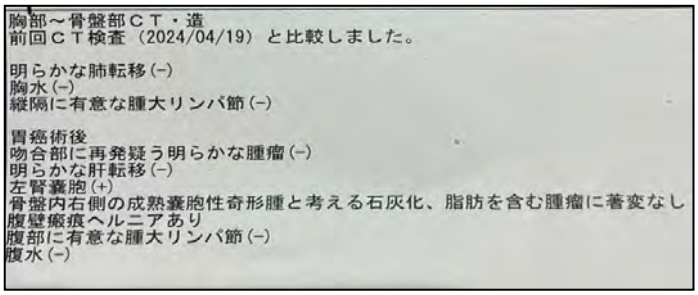
胸部～骨盤部ＣＴ・造
前回ＣＴ検査（2024/04/19）と比較しました。

明らかな肺転移（-）
胸水（-）
縦隔に有意な腫大リンパ節（-）

胃癌術後
吻合部に再発疑う明らかな腫瘤（-）
明らかな肝転移（-）
左腎嚢胞（+）
骨盤内右側の成熟嚢胞性奇形腫と考える石灰化、脂肪を含む腫瘤に著変なし
腹壁瘢痕ヘルニアあり
腹部に有意な腫大リンパ節（-）
腹水（-）

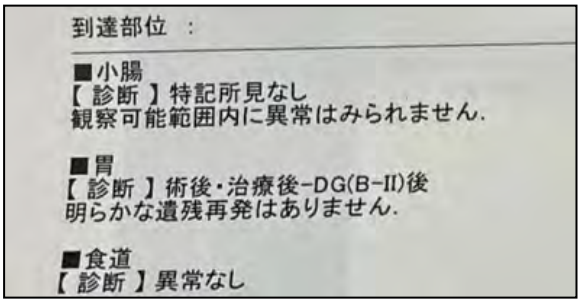
到達部位 ：

■小腸
【 診断 】特記所見なし
観察可能範囲内に異常はみられません.

■胃
【 診断 】術後・治療後-DG(B-II)後
明らかな遺残再発はありません.

■食道
【 診断 】異常なし

奇跡的な回復を助けた5つの秘訣

84歳女性

同じガンで苦しい想いをなされている方の
励みになれば幸いです。
水素に出会えたこと本当に感謝しております。

①水素ガス吸入(1日平均3～5時間)＆水素水の飲用(1日1リットル以上)

★ ペットボトルに入れて保存もOK

★ できるだけ出来立ての水素水をオススメ

※常温または冷やして飲用して下さい

②腸内環境の改善(菌活)

ロイテリ菌(ビタミンD_3入り)
タブレットタイプ／１日2錠

※噛まずに舐めながらお召し上がり下さい

③規則正しい食事＆栄養メディカルサプリメント(デトックスを中心にした)

メディカルサプリメント

【グルタチオン】【マルチビタミン】

(液体タイプ：ナノ)

④十分な睡眠時間の確保＆質の向上

⑤適度な運動(主にウォーキング)

来月号もお楽しみに!エステと掛け合わせた効果をお知らせ予定です。(内容は変更になる場合があります)